

Datos Personales

Clave Fecha
Día Mes Año

Nombre
Apellido Paterno Apellido Materno Nombre Sexo: F M

Lugar y fecha de nacimiento
Lugar Edad: Día Mes Año

Dirección
Calle Número exterior Número interior Teléfono

Colonia Ciudad Estado CP

Nombre del padre/madre/tutor
Apellido Paterno Apellido Materno Nombre Sexo: F M

Resumen caso clínico

Diagnóstico	Objetivos del tratamiento	Plan de tratamiento	Aparatología

Periodontograma



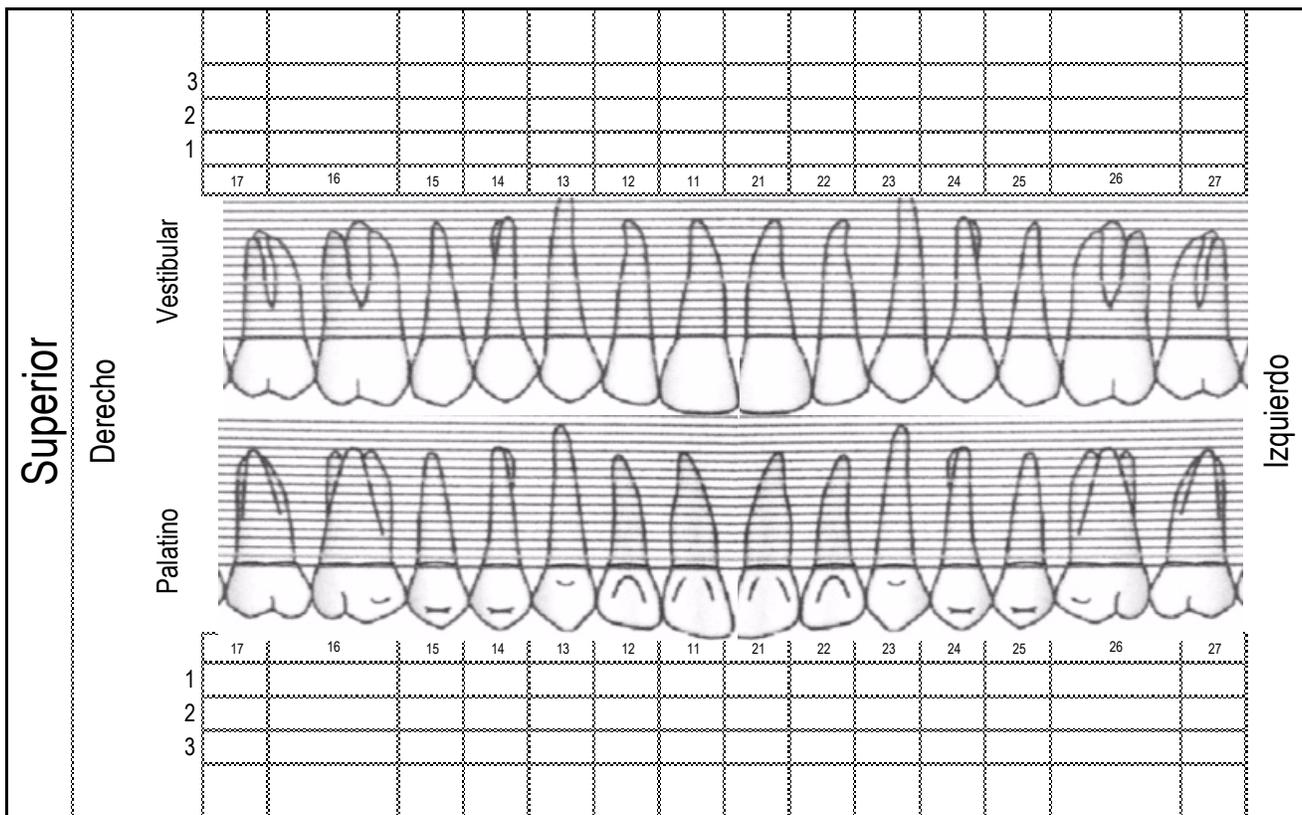

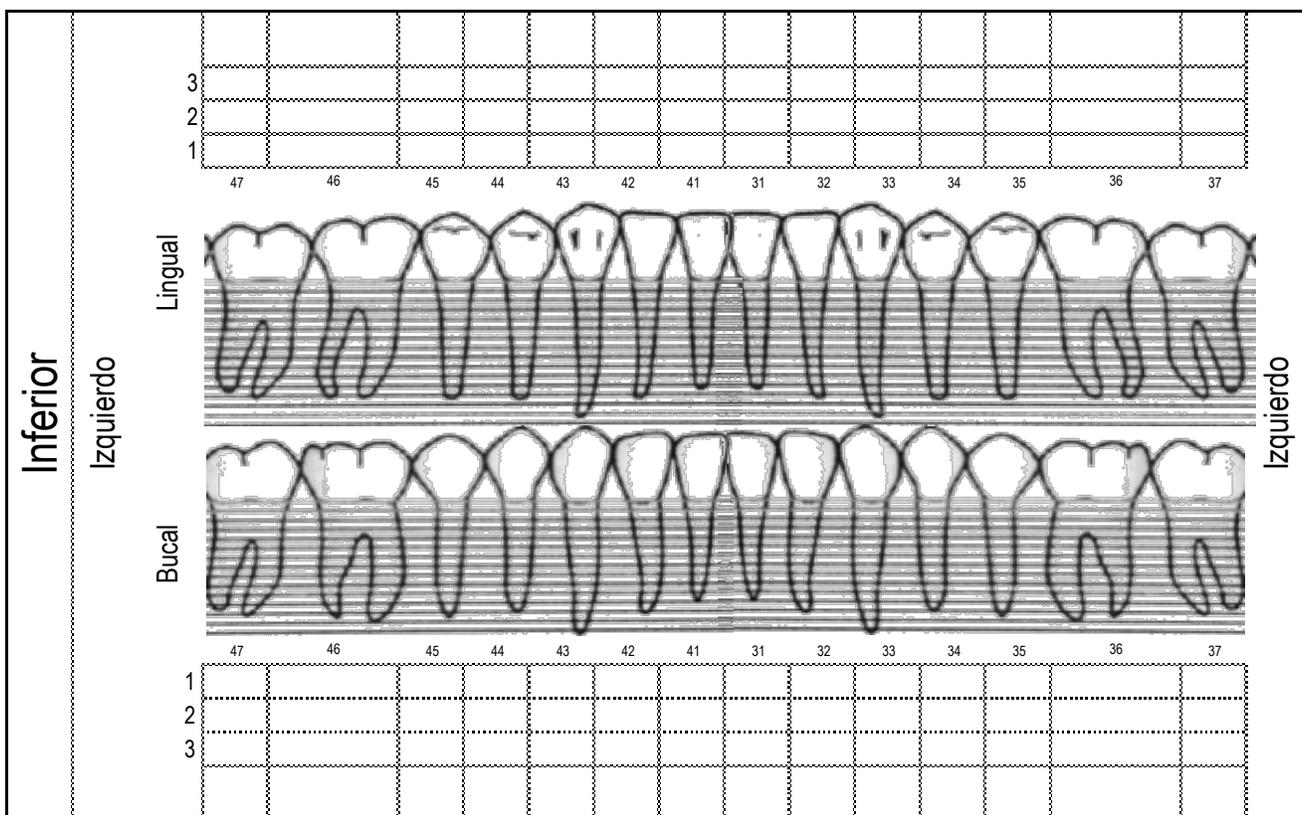

Auscultación de tejidos blandos

Labios		Musculatura peribucal		Frenillos		Mucosas		Lengua	
Sin datos		Sin datos		Superior		paladar		Volumen	
Superior		Superior		Inferior		Piso de la Boca		Forma	
Inferior		Inferior		Laterales superiores		Carrillos		Color	
otros		otros		Laterales Inferiores		Vestíbulo		Posición	
				otros		Segmento posterior		Movilidad	

Análisis Facial

Análisis de tercios				Análisis de tejidos blandos				
Insertar imagen del paciente		Estudio de tercios (mm)		Insertar imagen del paciente		Indicador	Norma	Medida
		Tercio superior:				Vertical Pterigoidea (maxilar)		
		Tercio medio:				Vertical Pterigoidea (mandíbula)		
		Tercio inferior:				Ángulo naso labial		
		Tercio inferior	Parte superior			Plano E		
			Parte medio					
			parte inferior					
		Asimetría mandibular				Distancia mentocervical		
		Desviación a:						
		Desviación en mm						
Dental		Interpretación						
Funcional								
Esqueletal								

Evaluación de la sonrisa									
Tipo de sonrisa		Alta	media	baja	Insertar imagen del paciente				
Línea de la sonrisa		Paralela	Plana	Reversa					
Triángulos	A	B	C	D					
Simetría de la sonrisa		Distancia, línea vertical (comisura ocular) - línea vertical (comisura labial) derecha		Distancia, línea vertical (comisura ocular) - línea vertical (comisura labial) izquierda		Evaluación de proporciones dentarias			
Plano oclusal frontal		Sin datos	Inclinado izquierda	Inclinado derecha	Forma de los dientes		Cuadrado	Ovoideo	Triangular
		Proporción en dimensiones mesio-distales							
		medidas en proporción mesio-distales							
		13	12	11	21	22	23		
		43	42	41	31	32	33		
medidas reales mesio-distales									

Análisis de Relaciones Oclusales

Tipo de dentición			
	Primera dentición	Dentición mixta	Segunda dentición
Análisis Sagital		Análisis Transversal	
Relación molar izquierda		Forma de arco superior	
Relación molar derecha		Forma de arco inferior	
Relación canina izquierda		Línea media dental superior	
Relación canina derecha		Línea media dental inferior	
sobremordida horizontal		Mordida cruzada posterior izquierda	
Inclinación de incisivos superior		Mordida cruzada posterior derecha	
Inclinación de incisivos inferiores			
Curva de Spee			
Análisis de Dentición Mixta			Análisis de 2° Dentición
Suma anchos Mesio-Distal 42,41-31,32			Suma de dientes mandibulares Suma de dientes maxilares $\frac{\quad}{\quad} \times 100$
Espacio necesario para canino, 1° premolar, 2° premolar			
Lado derecho		diferencia	
Lado izquierdo		diferencia	
Espacio presente			

Análisis funcional

Respiración	Deglusión	Fonación	Hábitos
			Tipo de hábito
			Descripción
			Intensidad
			Frecuencia
			Duración

Análisis de imagen de tejidos duros y blandos			
Área Nasomaxilar		Área Mandibular	
Registro diagnóstico utilizado	Nombre del registro	Registro diagnóstico utilizado	Nombre del registro
	Fecha del registro		Fecha del registro
Dentición superior		Dentición inferior	
Registro diagnóstico utilizado	Nombre del registro	Registro diagnóstico utilizado	Nombre del registro
	Fecha del registro		Fecha del registro
Área de la Articulación Temporomandibular		Radiografías especiales	
Registro diagnóstico utilizado	Nombre del registro	Registro diagnóstico utilizado	Nombre del registro
	Fecha del registro		Fecha del registro

Analisis de la sintomatología dolorosa

	Zona de referencia		Zona de referencia	
	Nombre	Dolor	Dolor	Nombre
sin datos				

Analisis de la musculatura masticatoria

	Zona de palpación		Zona de palpación	
	Der.	Dolor	Dolor	Izq.
1	sin datos		1	
2			2	
3			3	
4			4	
5			5	
6			6	
7			7	
8			8	

Ubicación del cóndilo en la cavidad articular



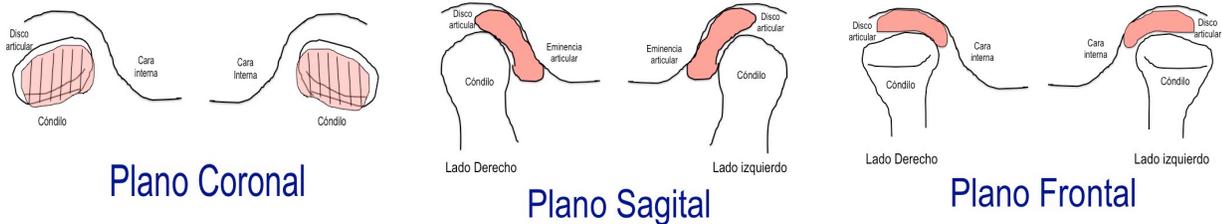

Sonidos de la ATM			Resumen diagnóstico	
Movimiento	chasquido	crepitación		
Apertura				
Cierre				
Protusión				
lateralidad				
	Dercha	izquierda	Dercha	izquierda